



TUMORI BENIGNE



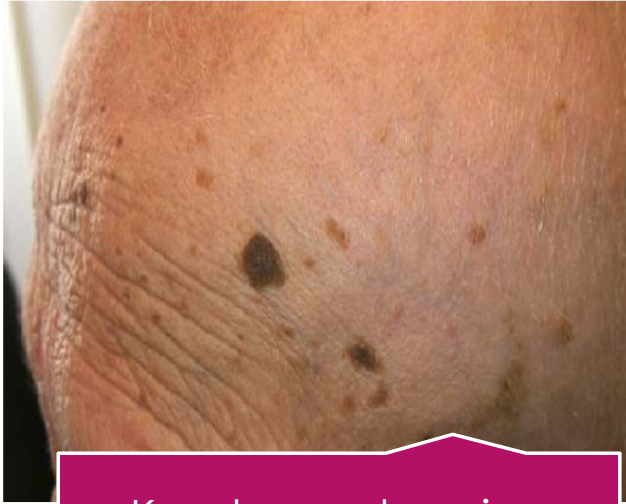

Keratoze seboreice
frunte



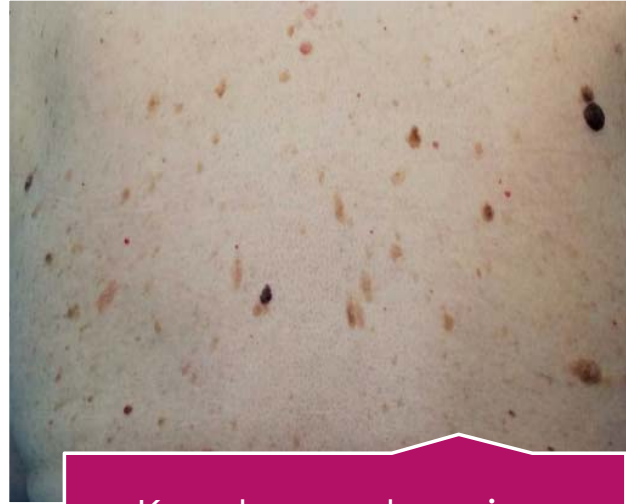

Keratoze seboreice
multiple torace posterior

Keratoza seboreică



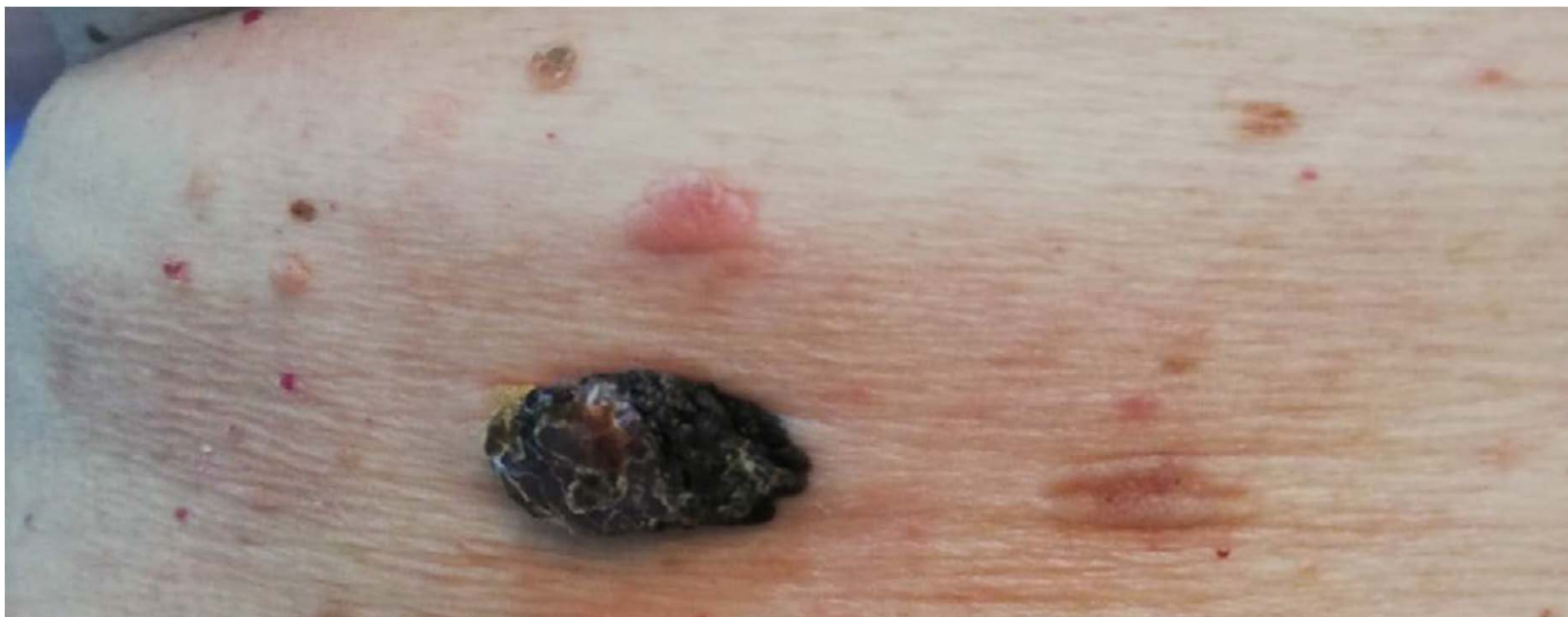

Melanoacantom sau keratoza seboreică pigmentată



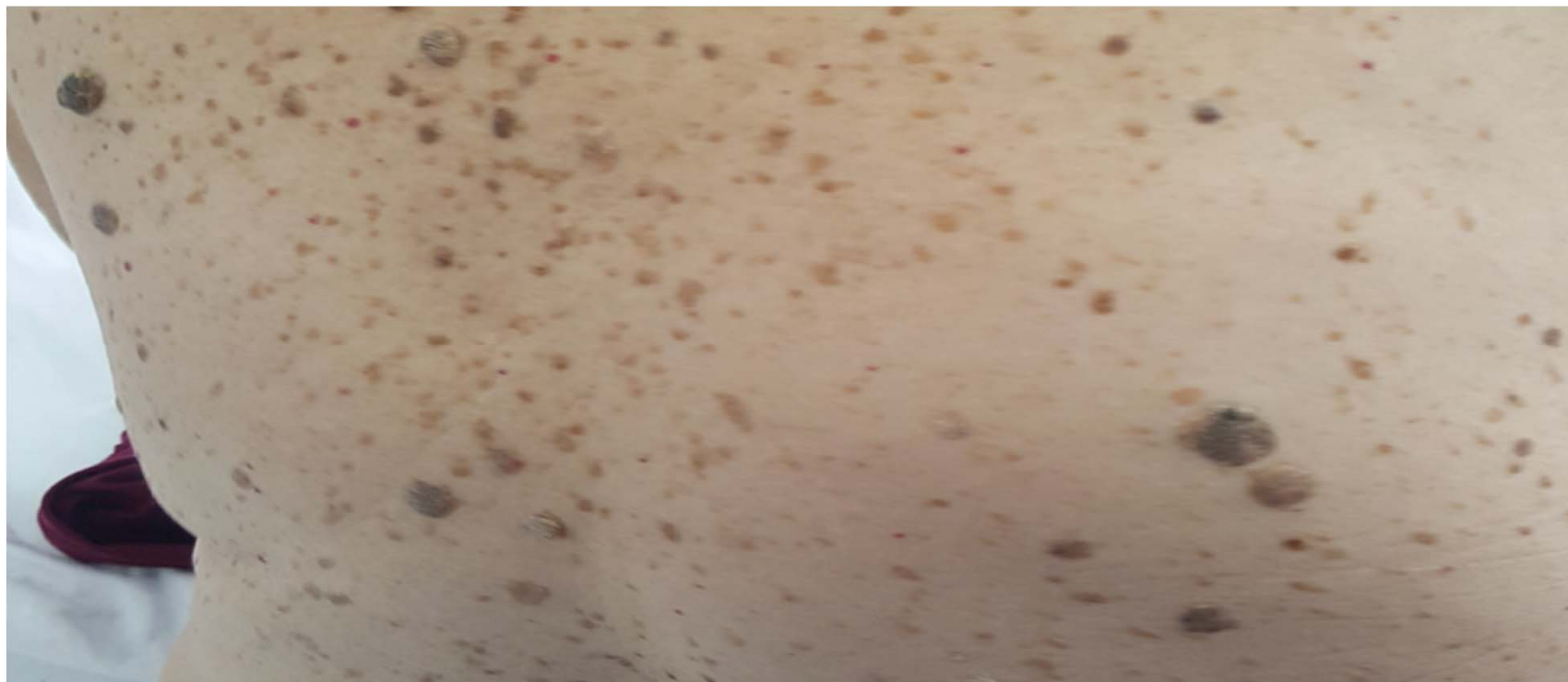

Apariția keratozelor seboreice, în mod exploziv la persoane vârstnice, are semnificația unei paraneoplazii și se numește *sindromul Leser-Trélat*



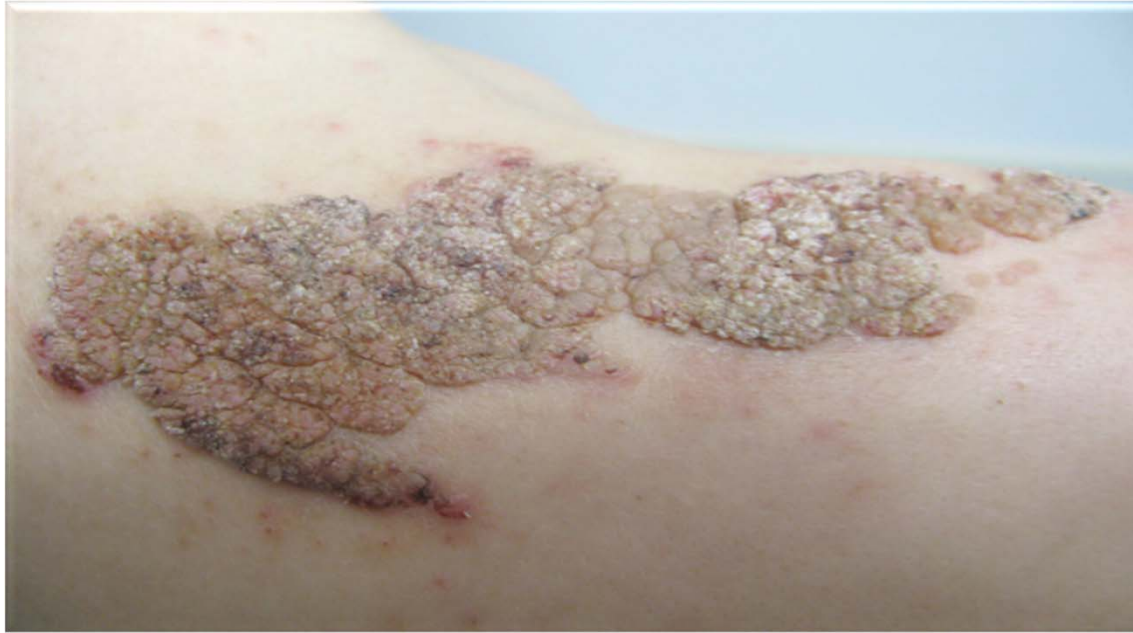

Nevul epidermic verucos sau nevil epidermic liniar



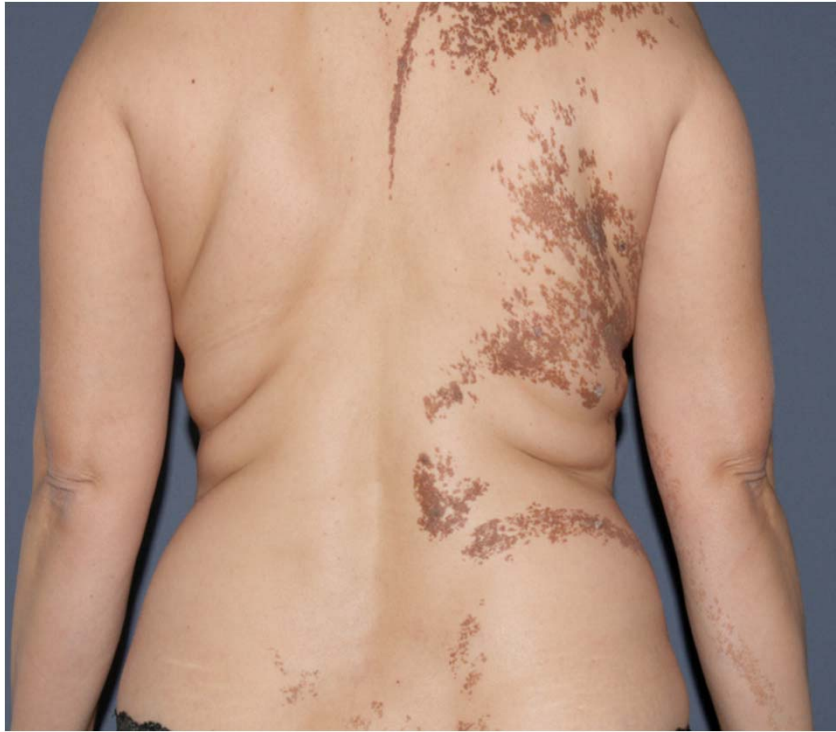

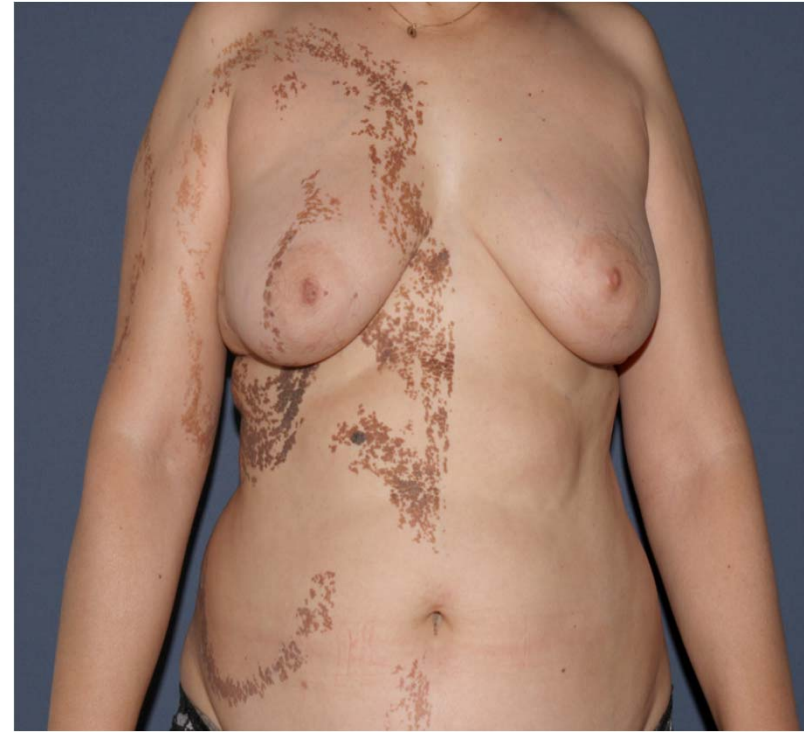

Nev epidermic sistemizat

Chisturile epidermoide





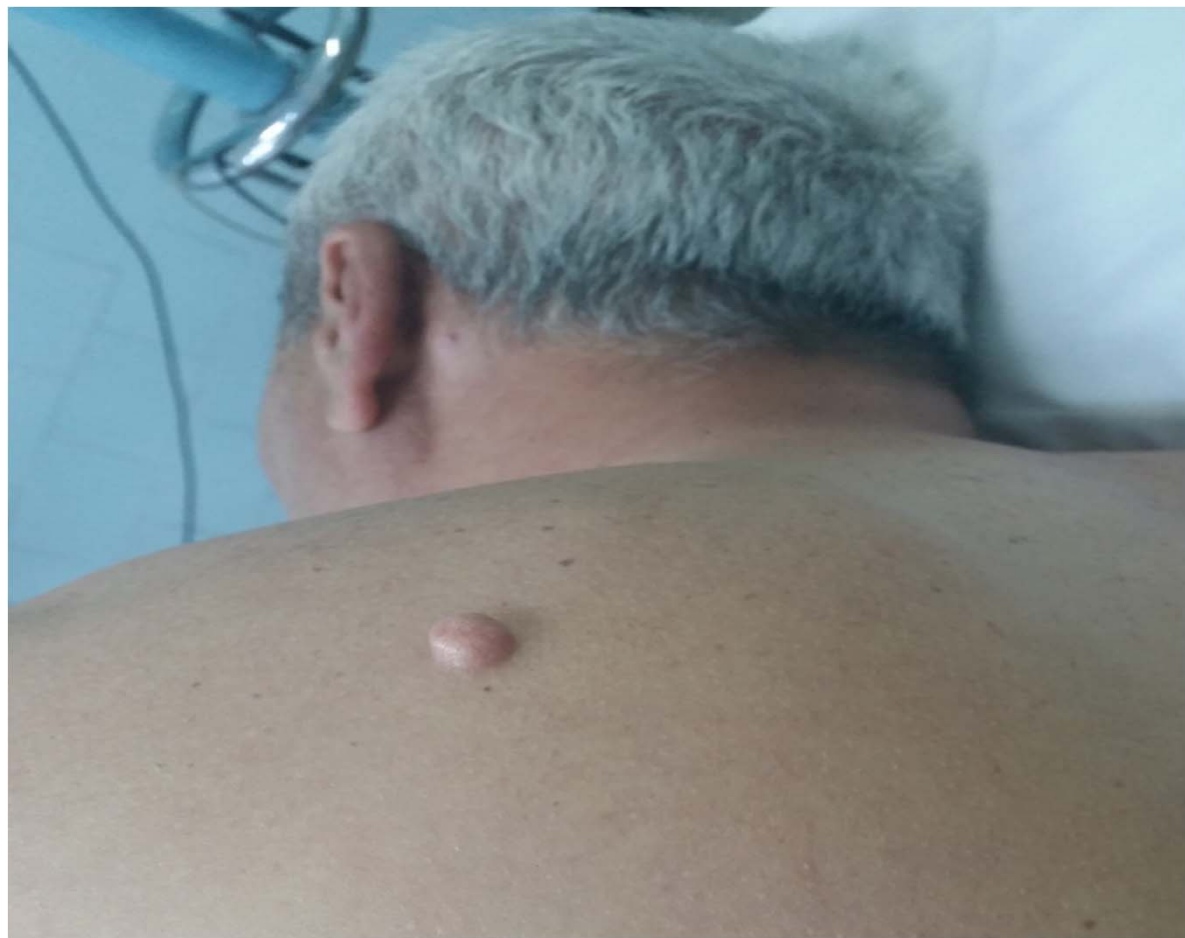

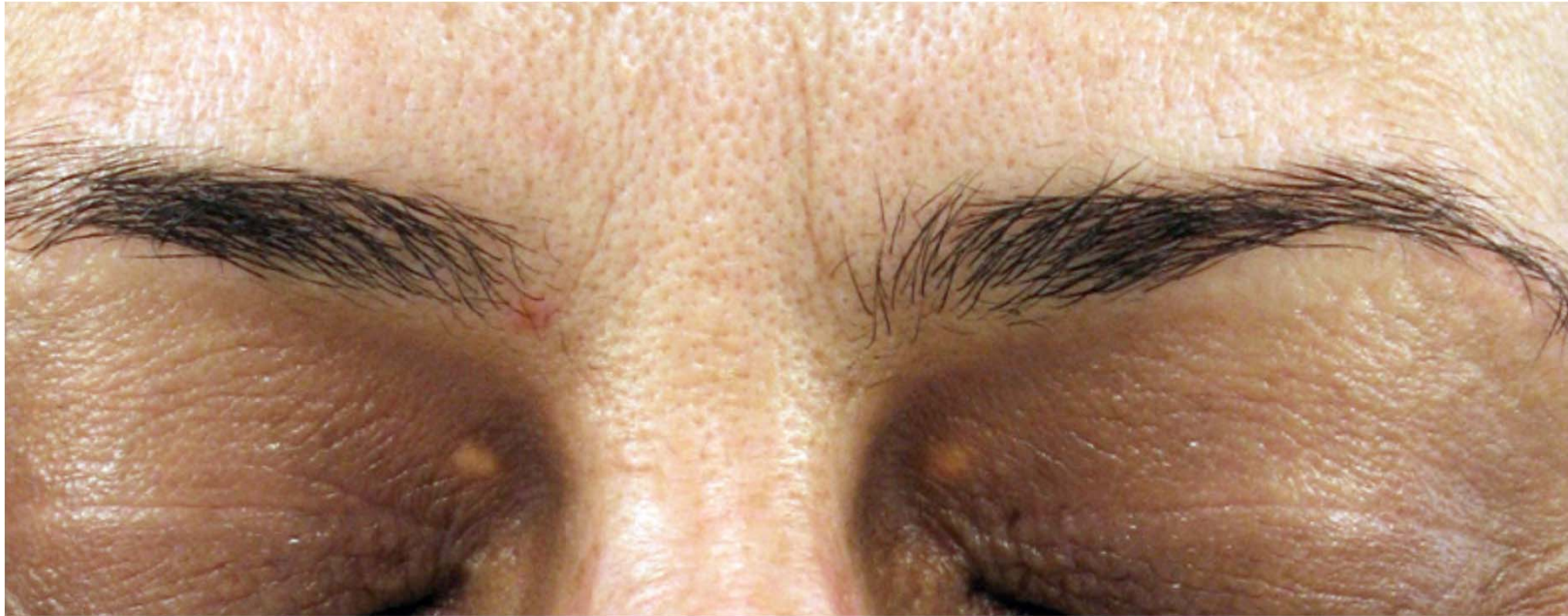

Milium

Cheloididele



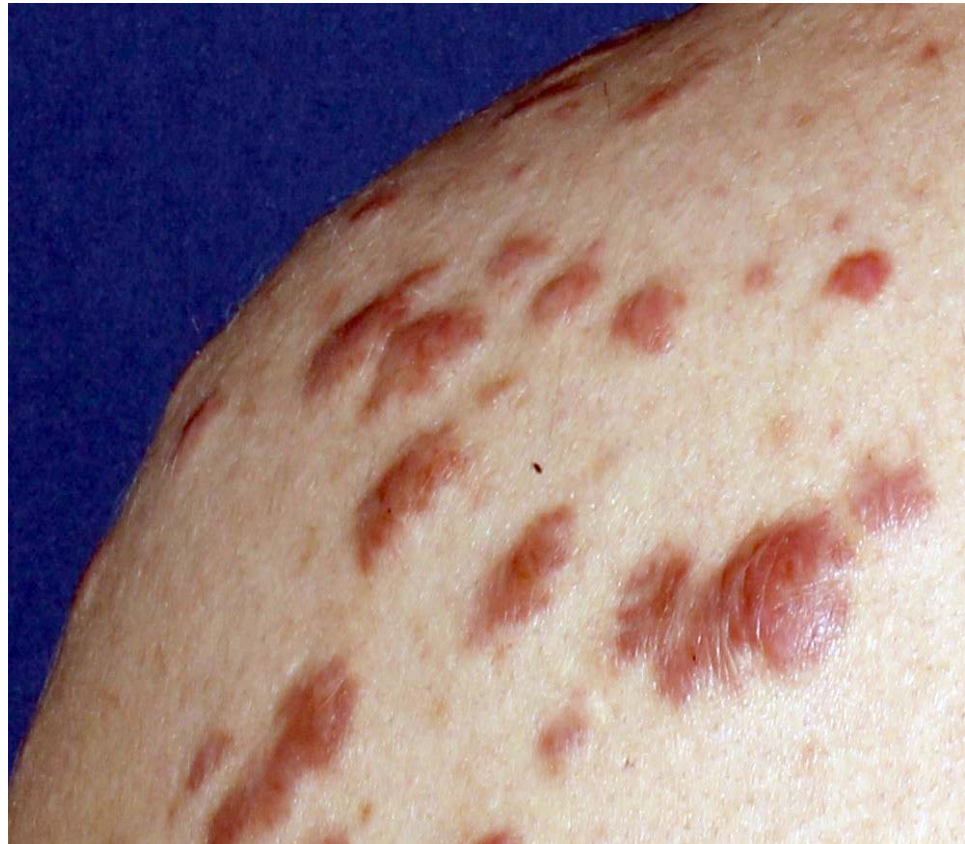

**Dermatofibromul
(fibrom în pastilă,
histiocitom fibros)**



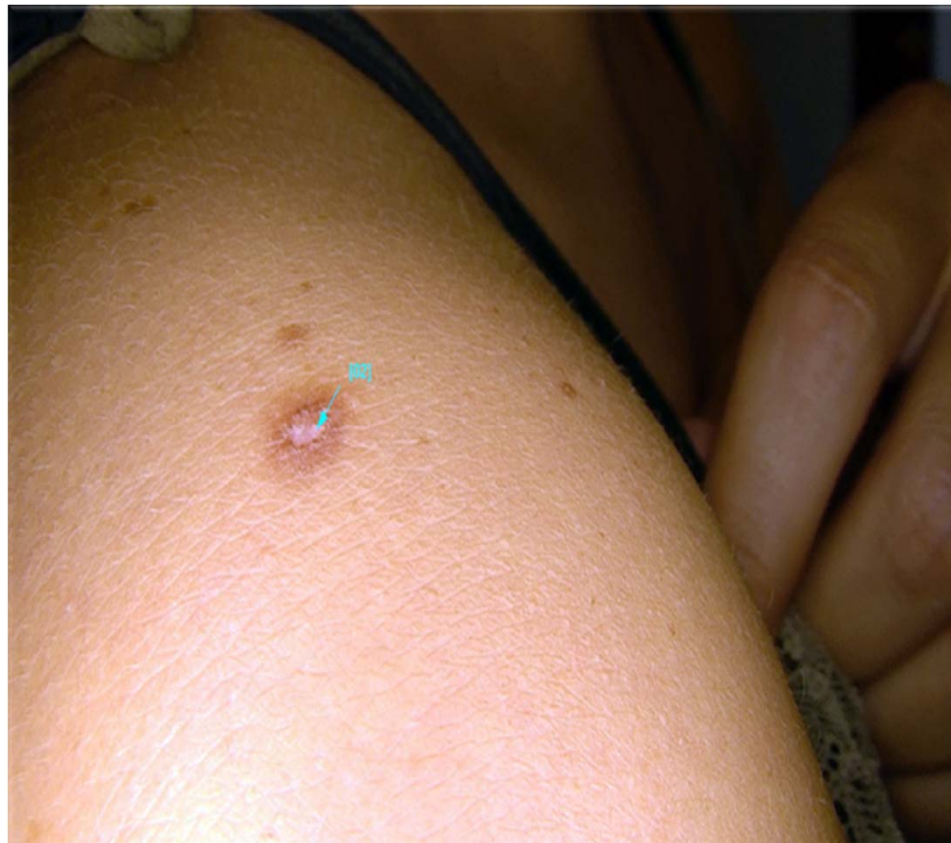

**Molluscum
pendulum**
(fibromul moale,
acroordon,
polip
fibroepitelial)



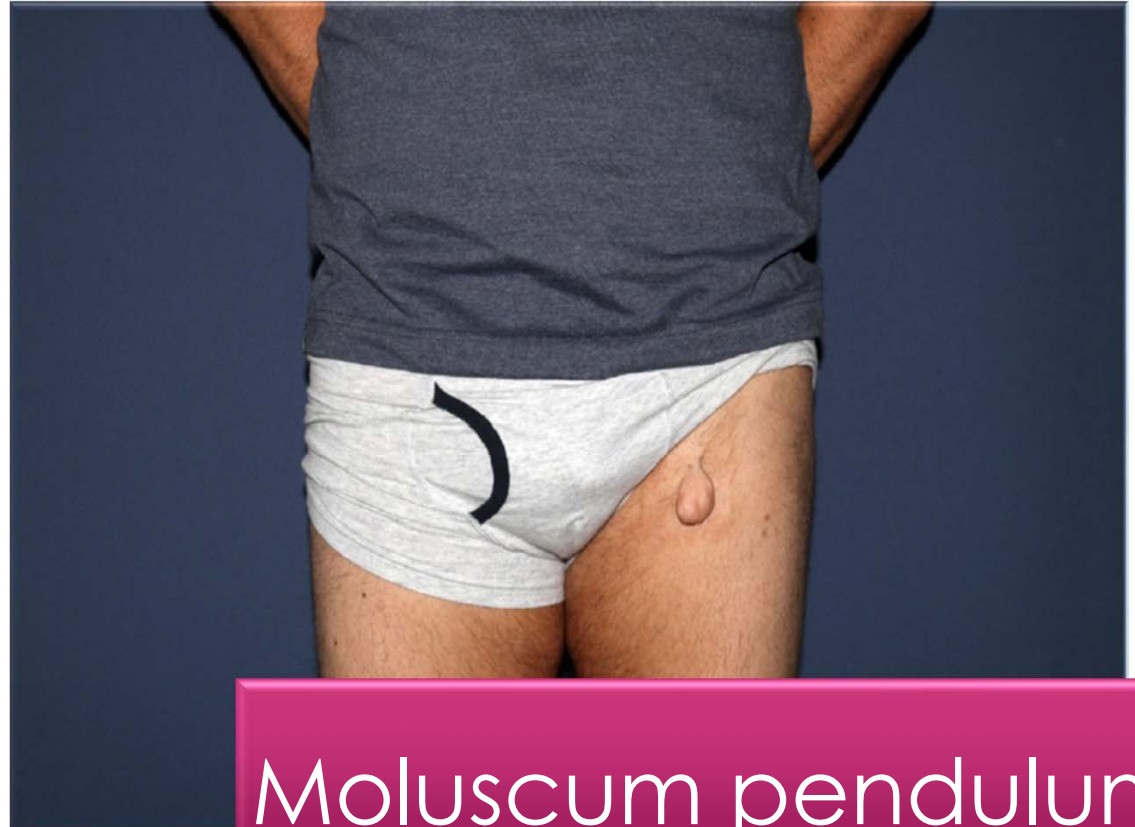

Moluscum pendulum



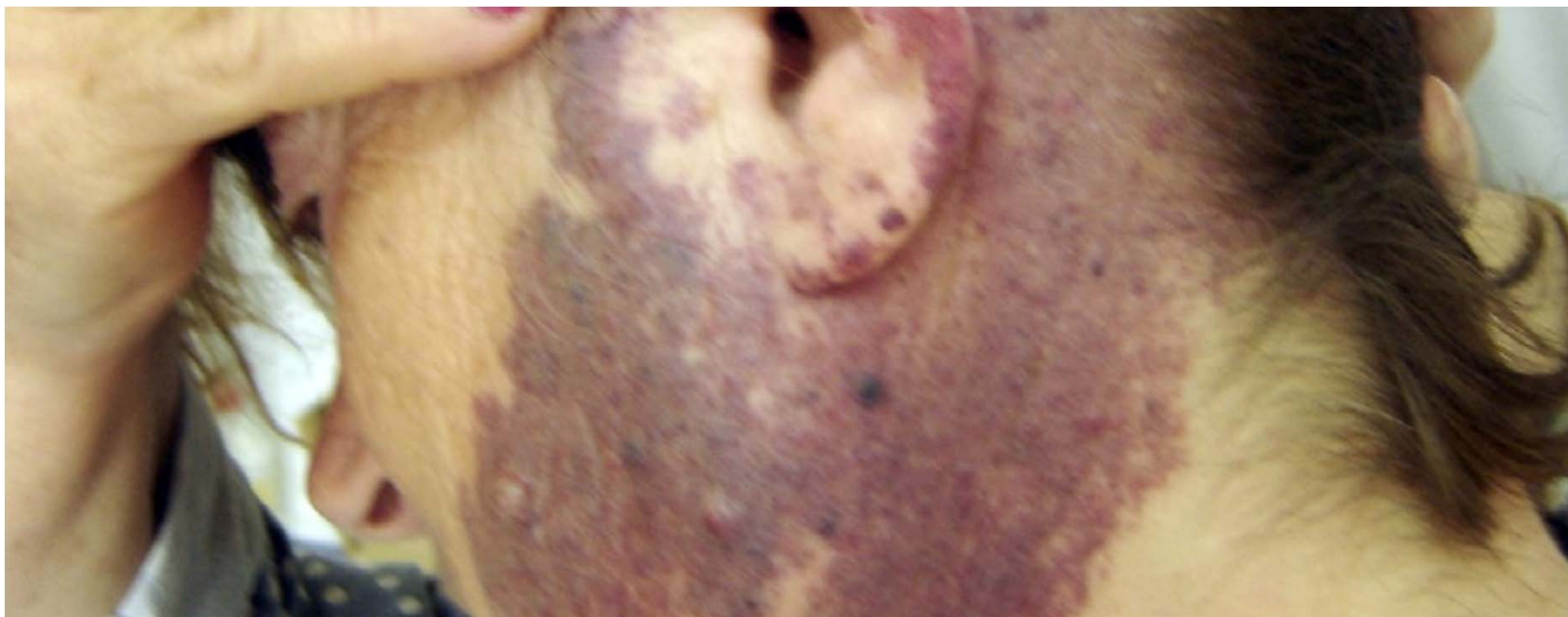

Hemangioamele



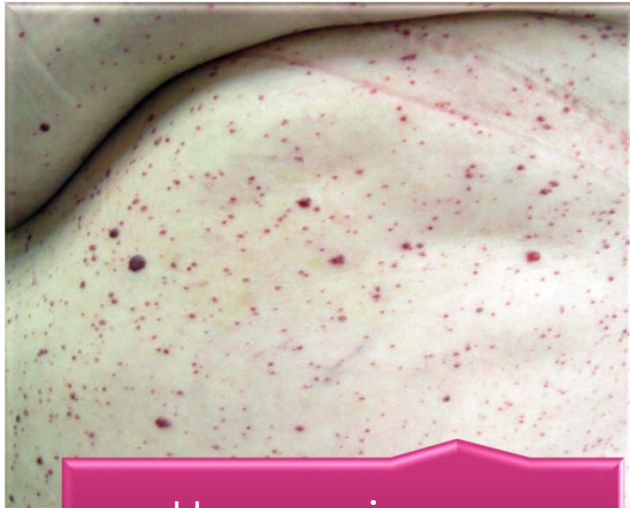

Hemangioame
multiple



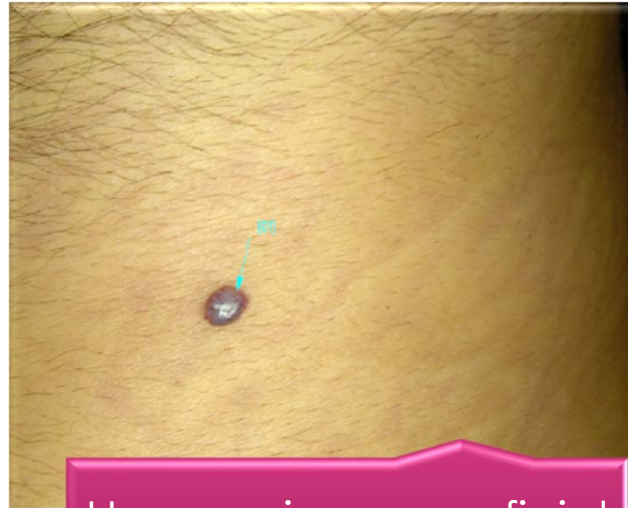

Hemangiom superficial
– cherry angioma

Hemangioamele

Hemangioamele

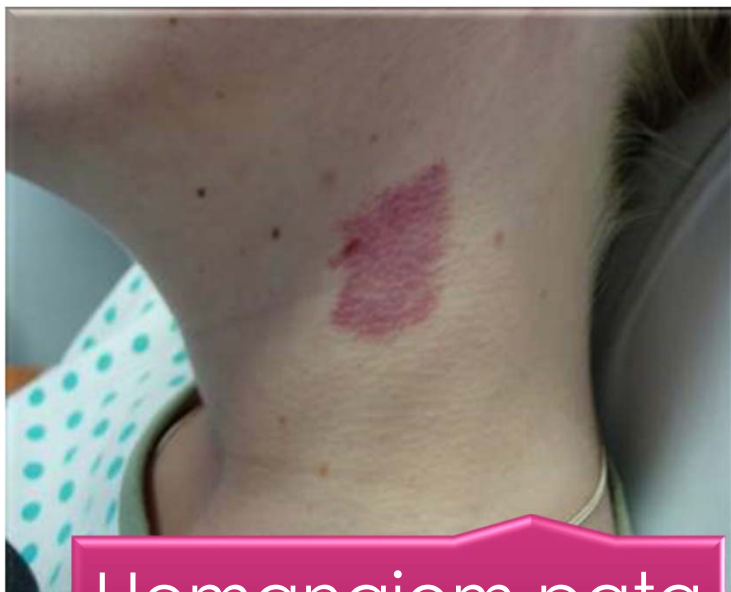

Hemangiom pata
de vin

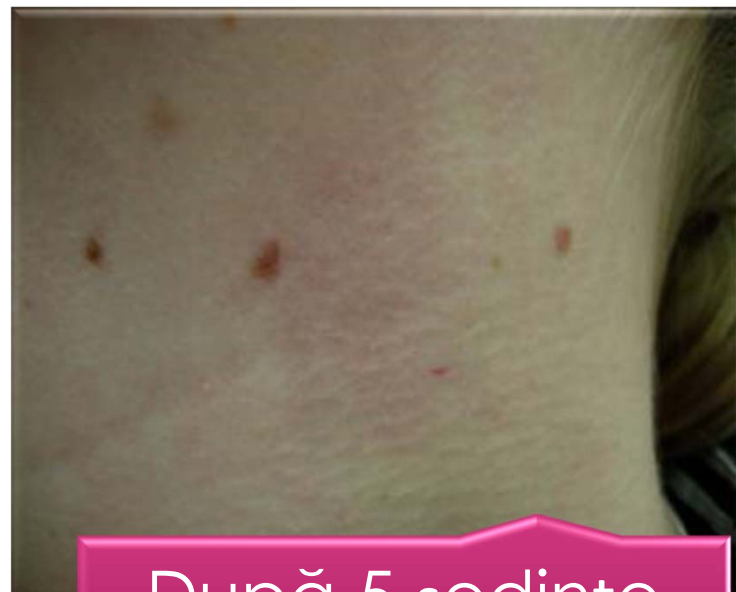

După 5 ședințe
de laser vascular

Hemangioamele



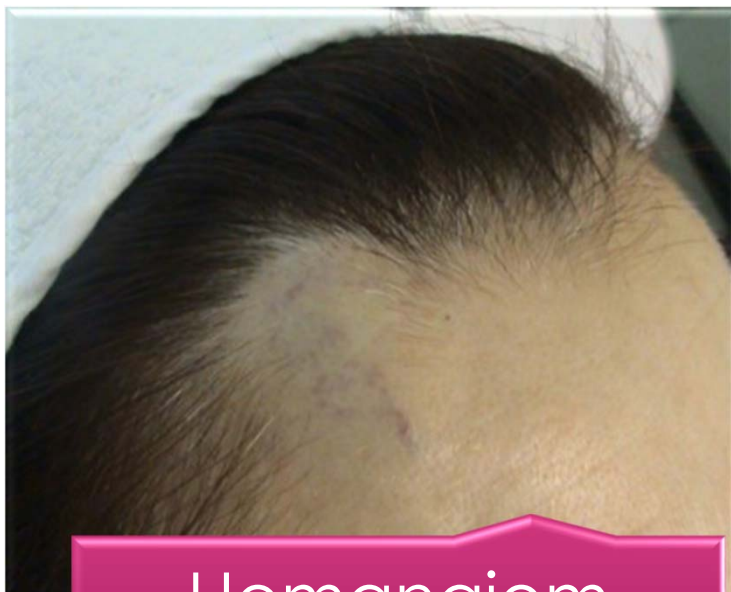

Hemangiom
profund



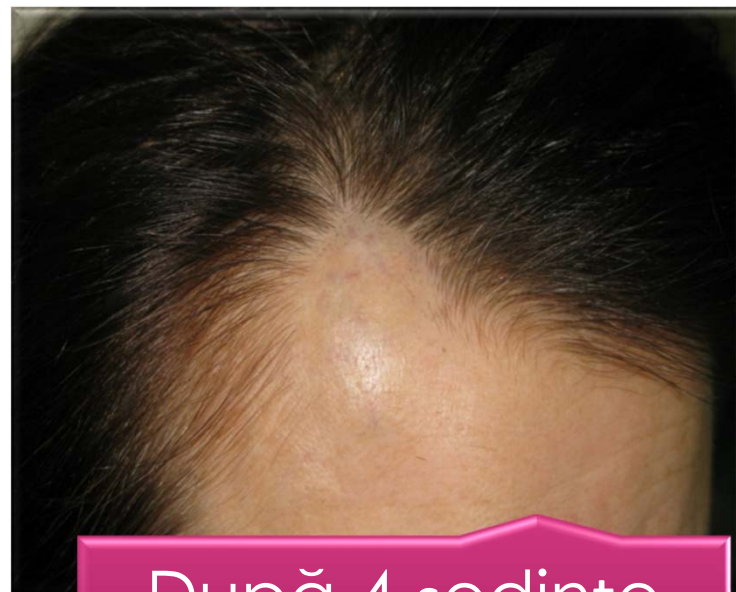

După 4 ședințe
de laser vascular

Lipoamele



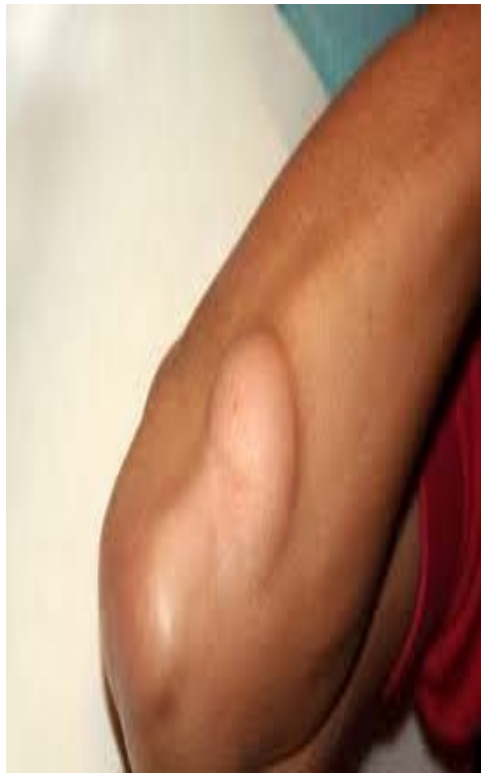

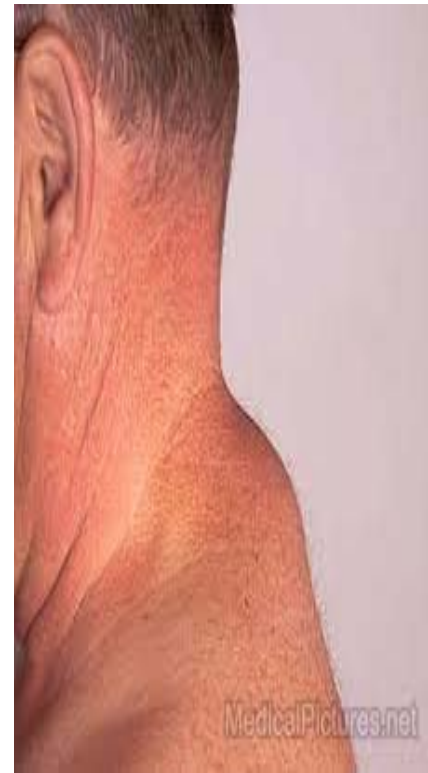

Nevii pigmentari (nevii melanocitari, nevii nevocelulari)



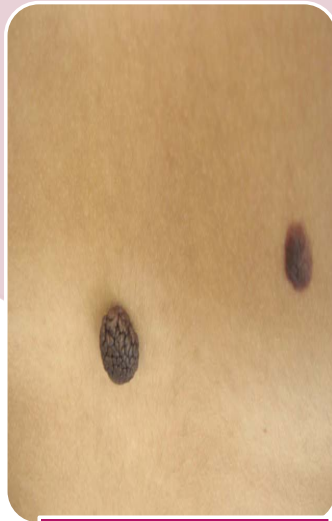

Nevi
pigmentari
dobândiți



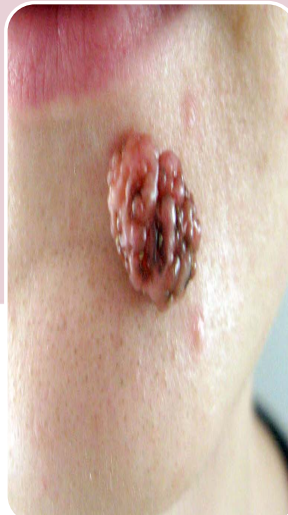

Nev
muriform



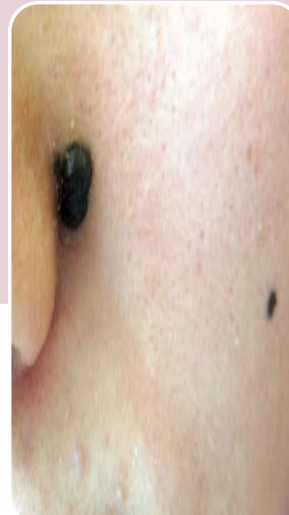

Nevi
pigmentari
dobândiți

Formele clinice particulare



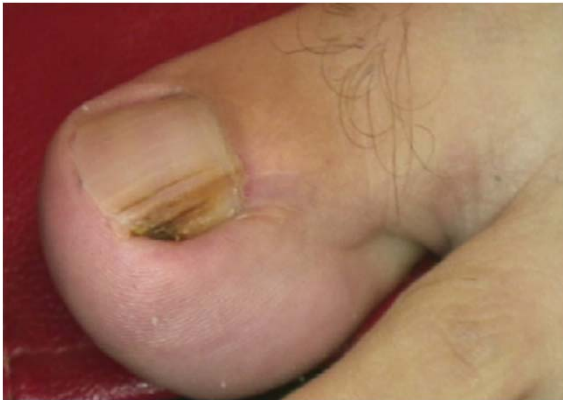

Nevul unghial



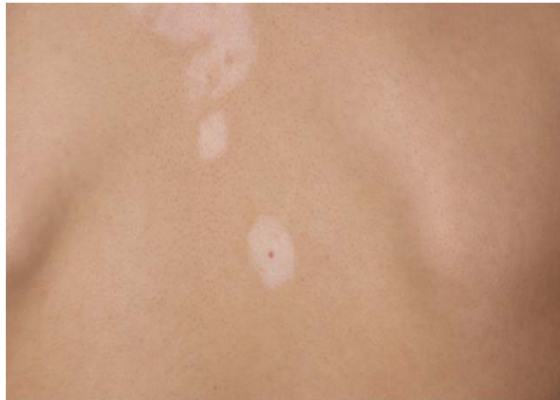

Nevul Sutton



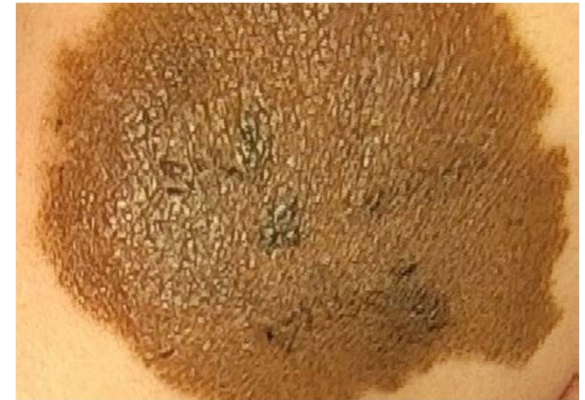

Nevul spilus

*Formele clinice
particulare*



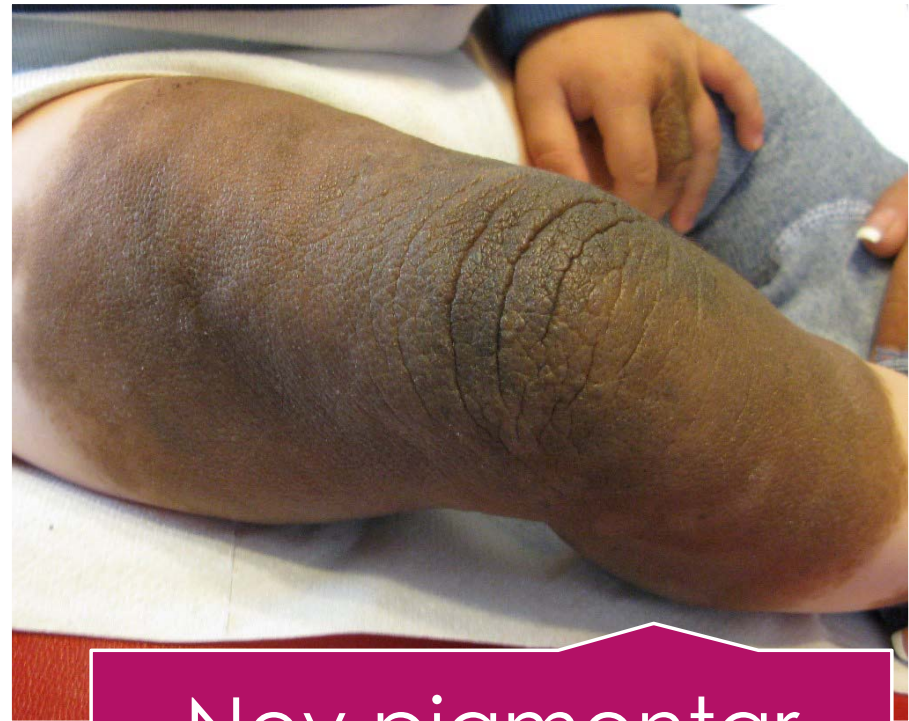

Nev pigmentar
congenital gigant



DERMATOZELE PRECANCEROASE



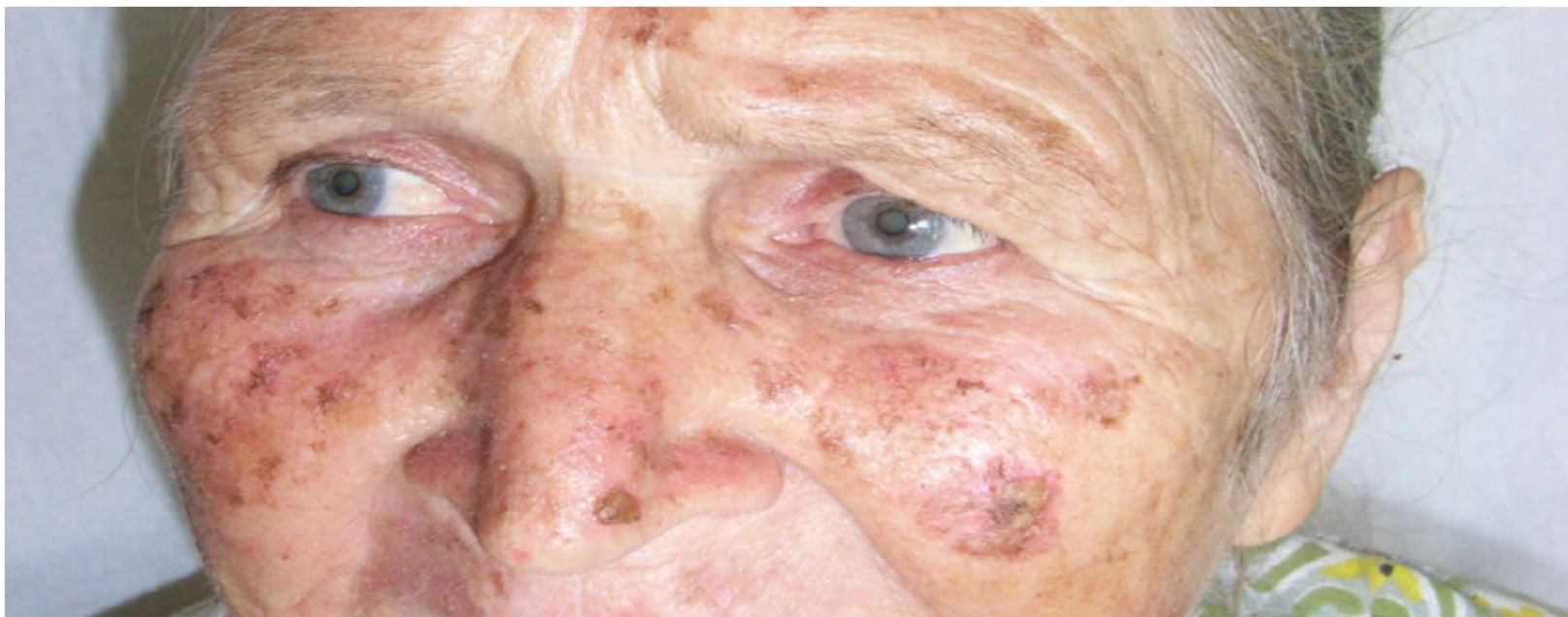

Keratozele actinice



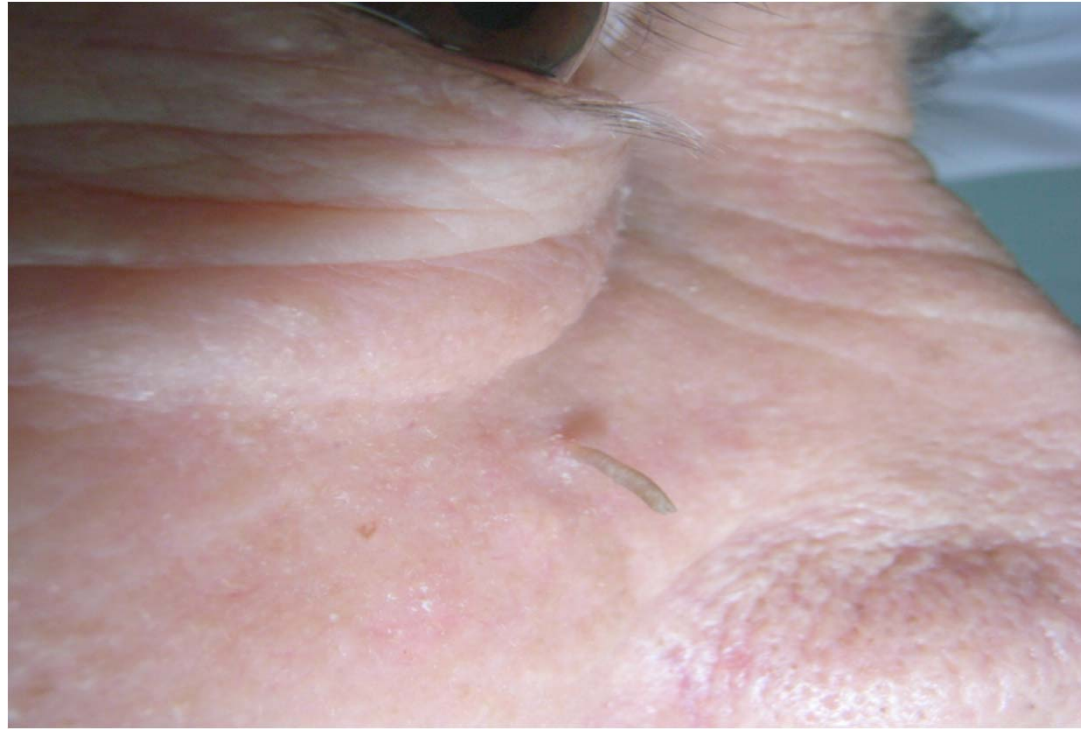

Cornul cutanat



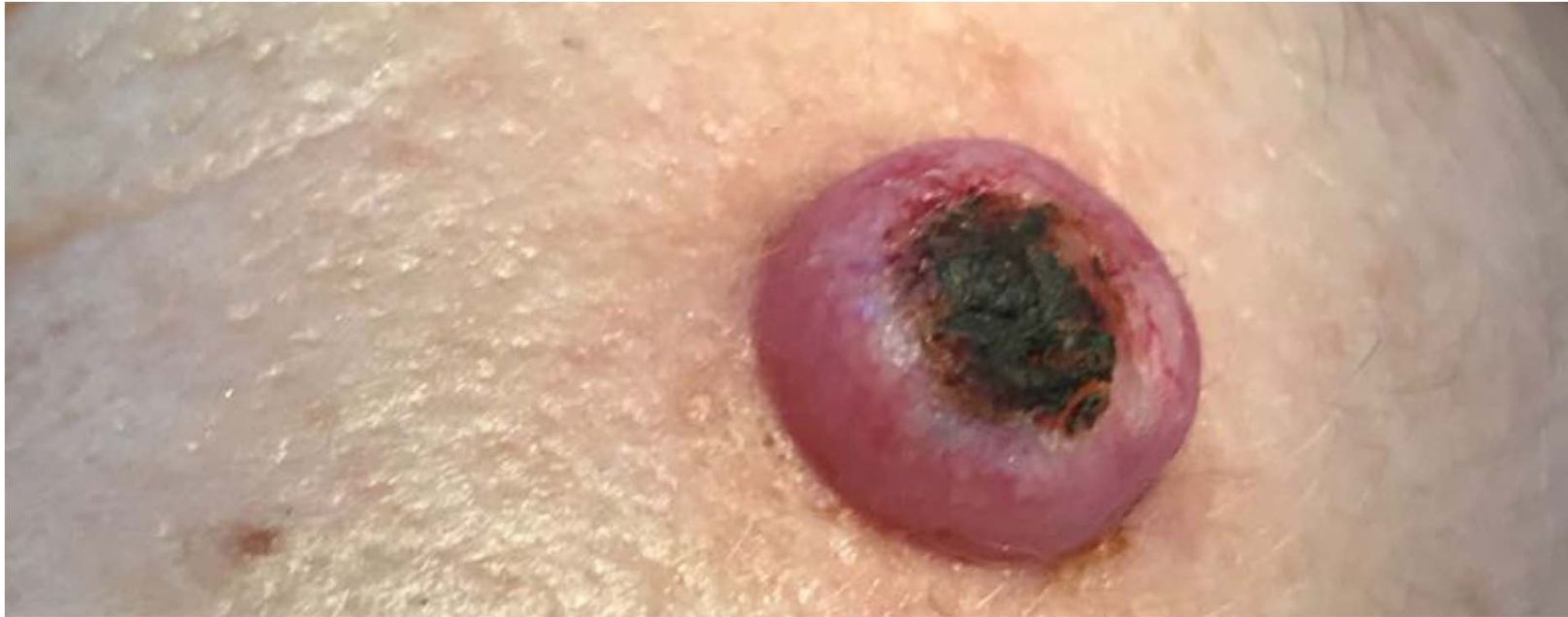

Keratoacantom solitar



Tumori maligne



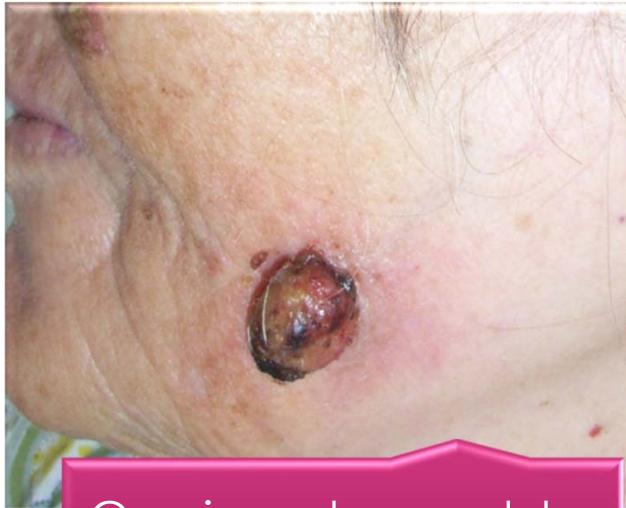

Carcinom bazocelular
nodular



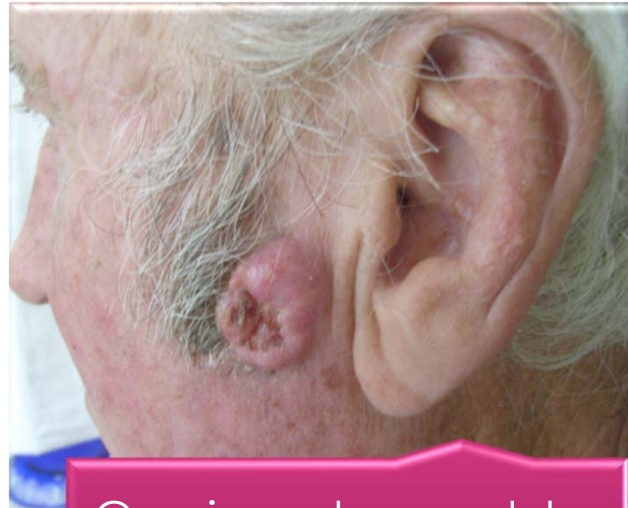

Carcinom bazocelular
nodular ulcerat

Carcinomul bazocelular (CBC)



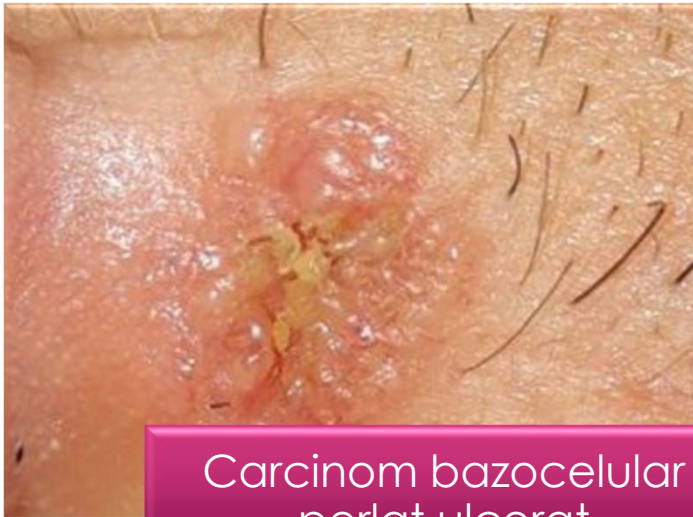

Carcinom bazocelular
perlat ulcerat



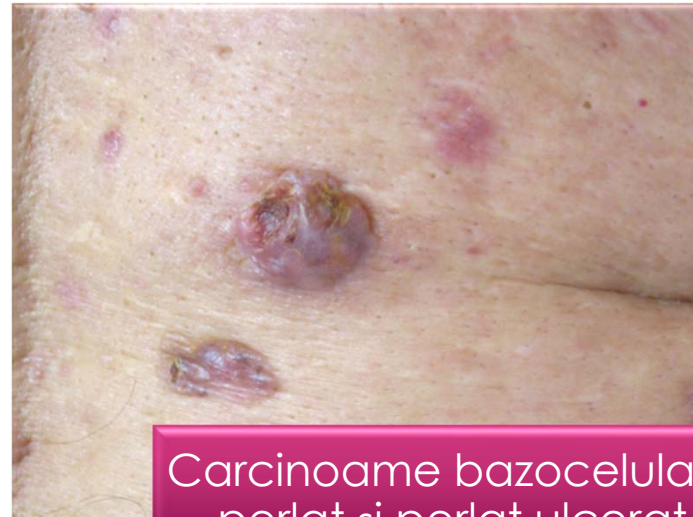

Carcinoame bazocelulare
perlat și perlat ulcerat

Carcinomul bazocelular (CBC)

Carcinom
terebant
piramida
nazală



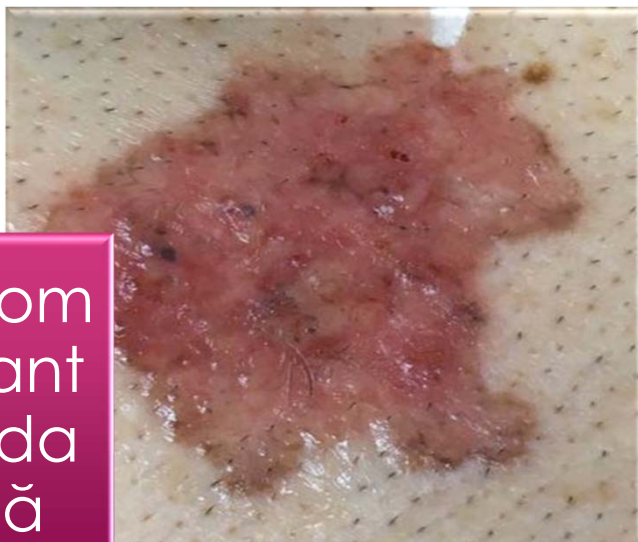

Carcinom
pagetoid



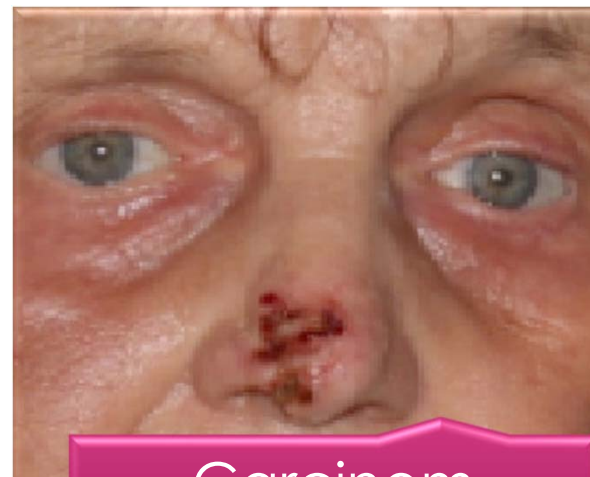

Carcinomul bazocelular (CBC)

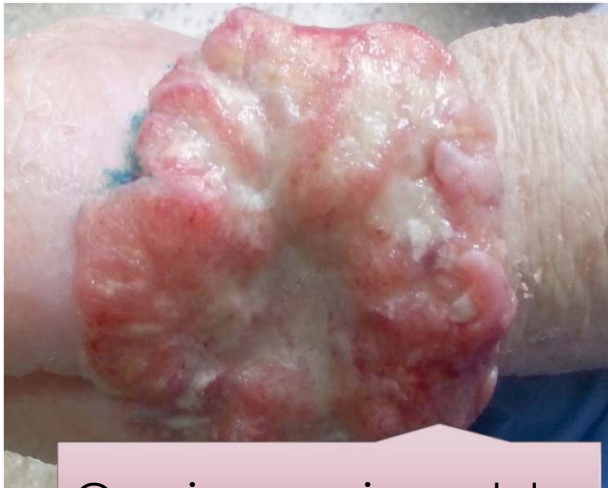

Carcinom spinocelular
ulcerovegetant gigant



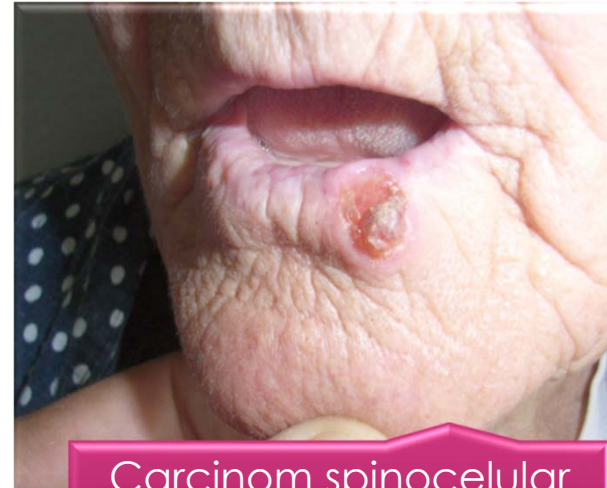

Carcinom spinocelular
nodular ulcerat buza
inferioară

Carcinomul spinocelular (CS)



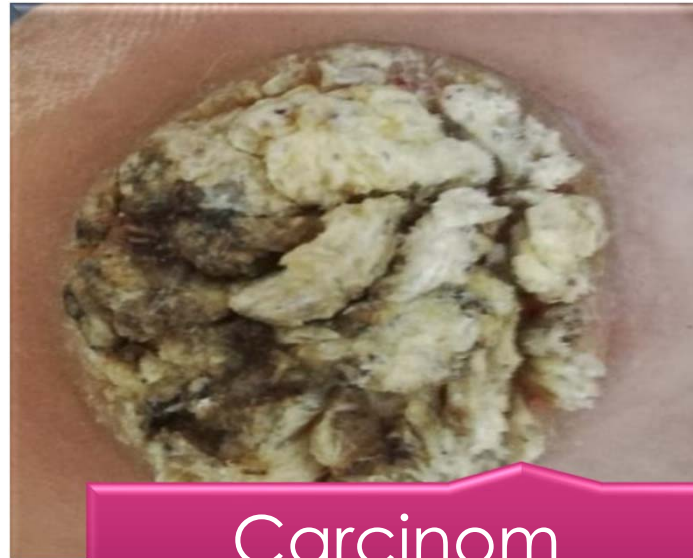

Carcinom
verucos calcâi

Carcinomul spinocelular (CS)



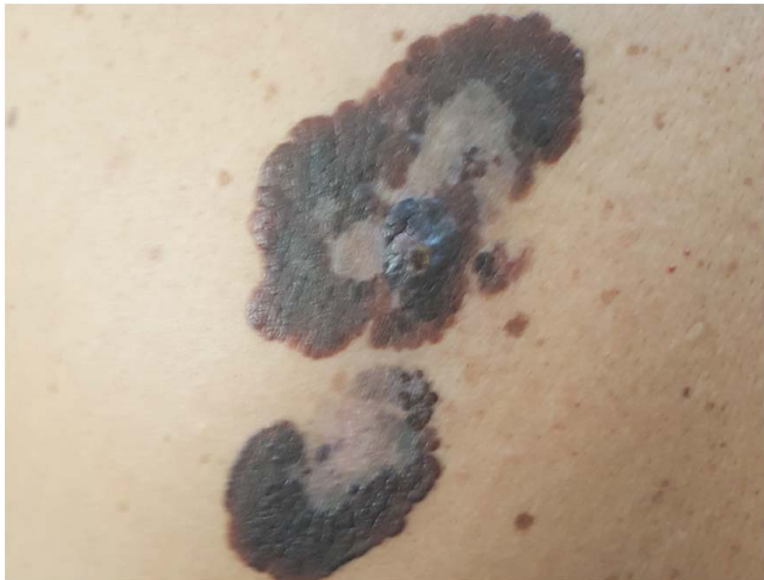

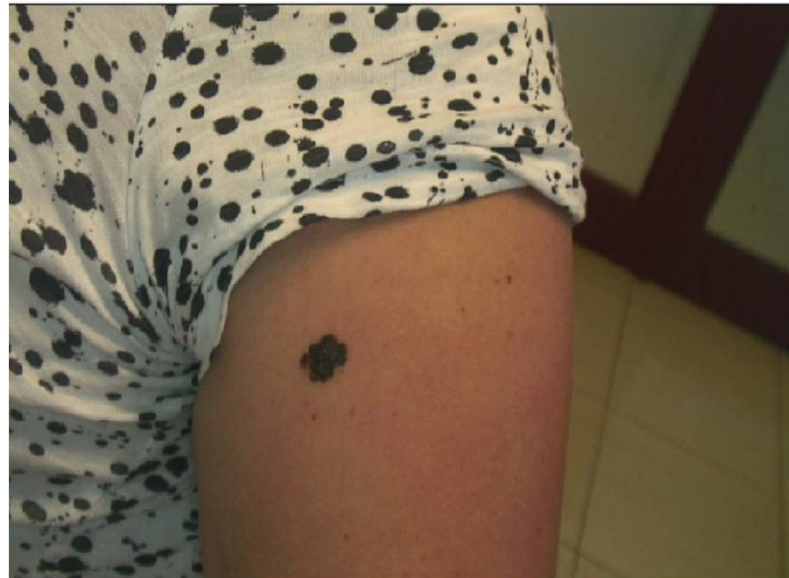

Melanom extensiv în suprafață



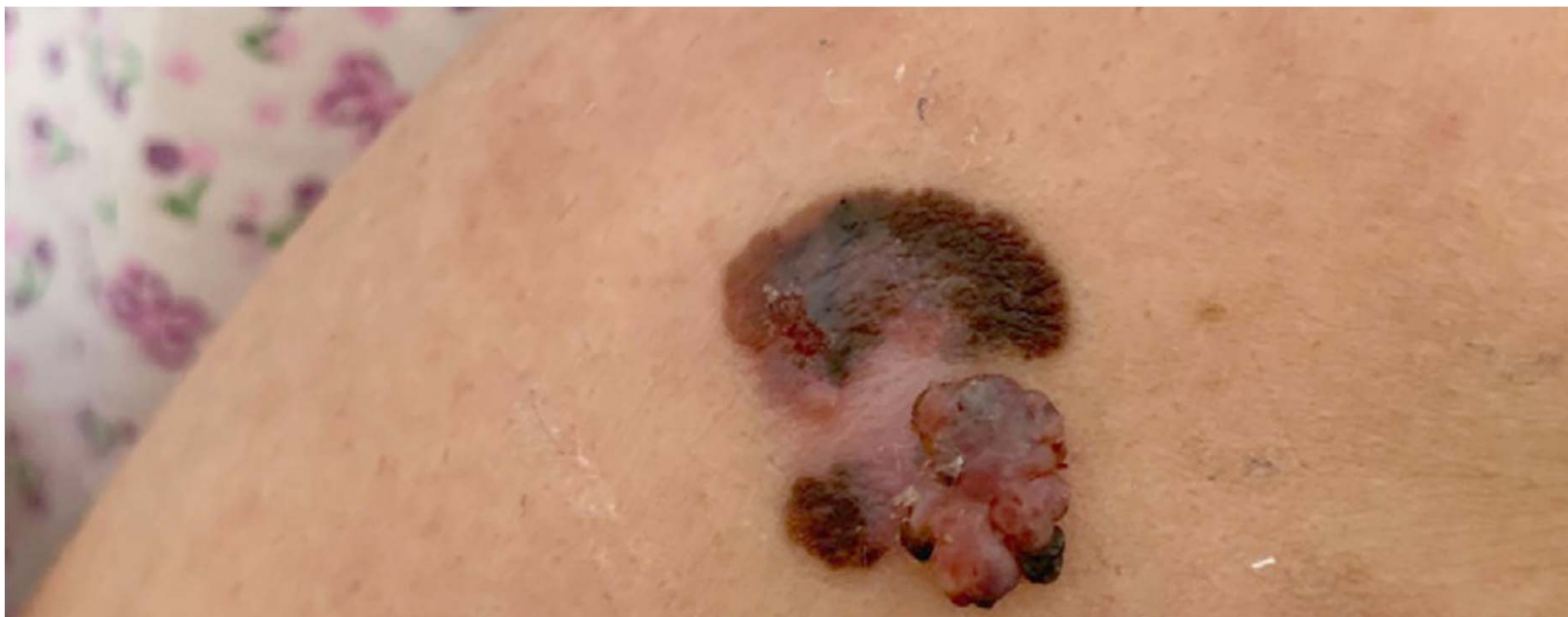

Melanom extensiv în suprafață cu invazie verticală



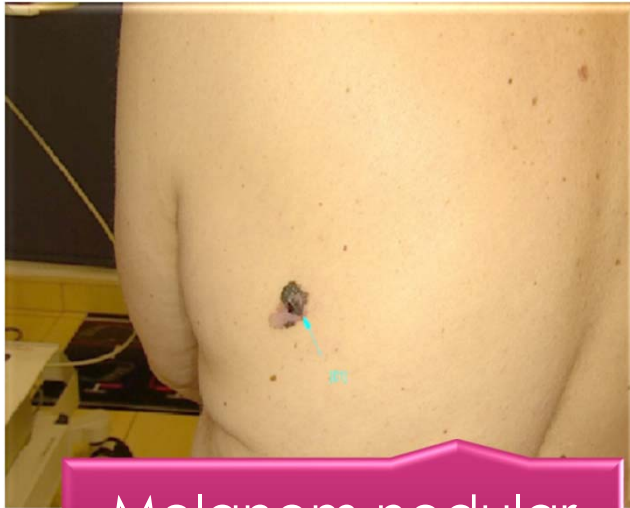

Melanom nodular
torace posterior



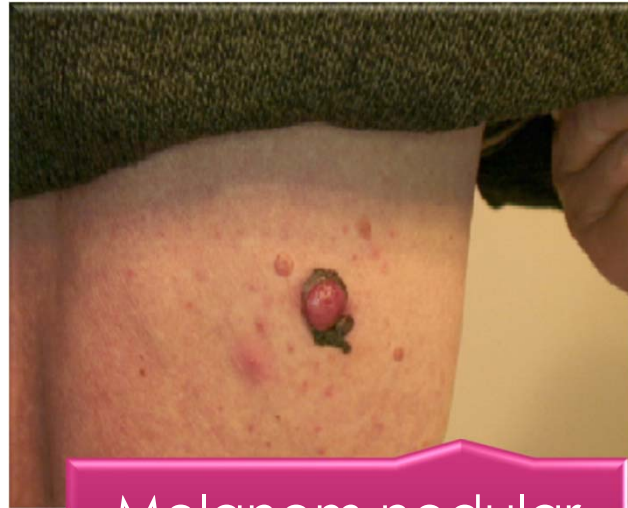

Melanom nodular
cu fugă de pigment

Melanomul nodular



Melanonichie
striată – benzi
de pigment
cu aspect
neregulat



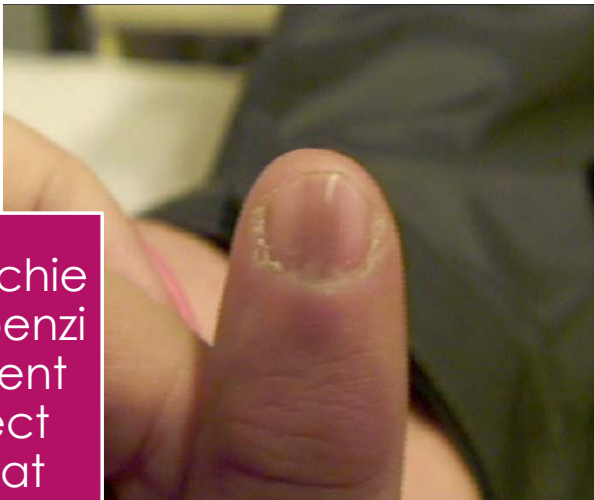

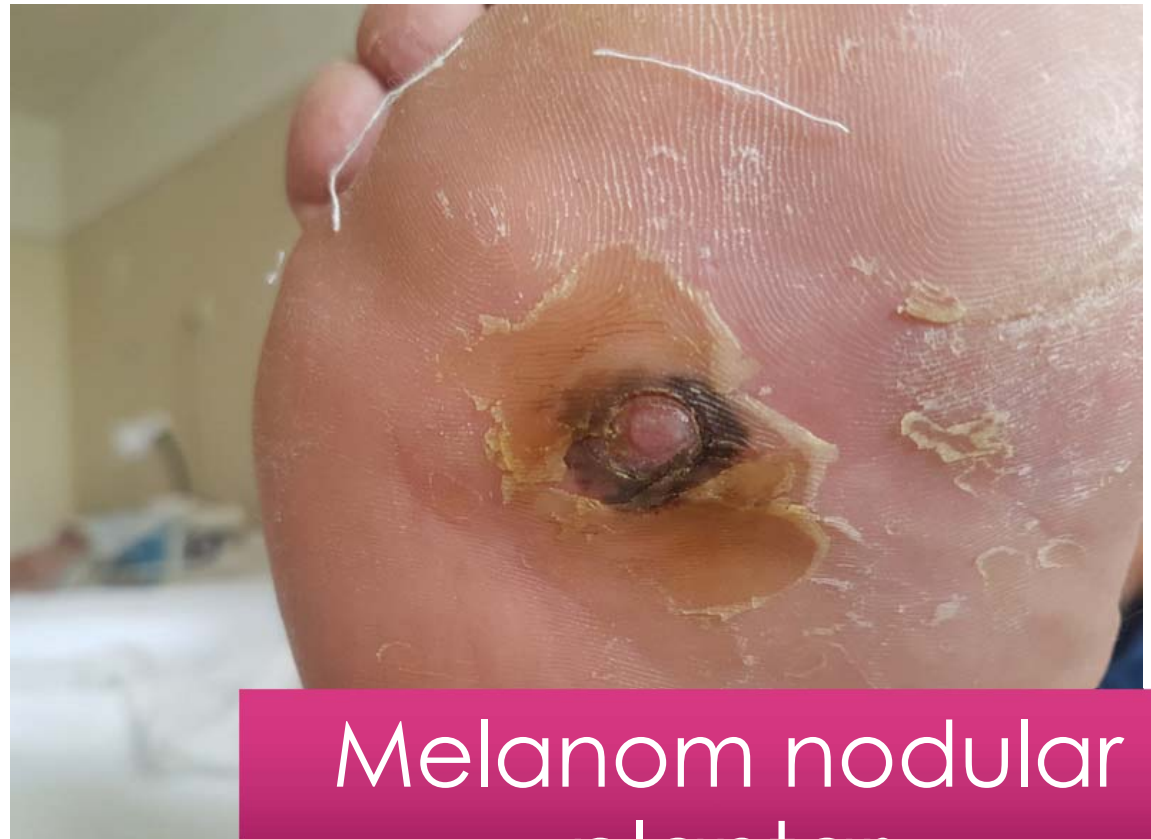

Melanom nodular
plantar